

2022 年医师资格实践技能考试模拟练习题及答案

(一)

病史采集 1-1

简要病史：女性，50 岁。颈肩部疼痛向右上肢放射，加重 3 天

【评分标准】

1.现病史

(1)根据主诉及相关鉴别询问

1)发病诱因：有无颈部受伤、受凉、劳累、高枕睡姿等。

2)颈肩疼痛：起病缓急，具体部位、性质、程度、是否对称、出现时间，持续性还是间歇发作，加重和缓解因素。有无运动障碍，有无晨僵。近 3 天加重情况。

3)放射痛：的性质、部位，加重和缓解因素。

4)伴随症状：有无肢体麻木、活动障碍、肌力下降，有无头晕。

(2)诊疗经过

1)是否曾到医院就诊，做过哪些检查：颈部 X 线、CT、MRI 等。

2)治疗情况：是否用过止痛药及局部理疗治疗，疗效如何。

(3)一般情况

发病以来饮食、睡眠、大小便情况及体重变化情况。

2.其他相关病史

(1)有无药物过敏史。

(2)有无颈部外伤、手术史。

(2)既往有无类似发作病史，有无与该病有关的其他病史：颈椎疾病、结核病、风湿病或类风湿病史。

(4)有无肿瘤等遗传家族史。

病例分析 2-1

病历摘要

男性，46岁。间断上腹部隐痛10年，再发伴呕吐3天

患者8年前开始无明显诱因反复出现上腹部隐痛，以剑突下为著，伴反酸、暖气、腹胀，疼痛多于季节交替时发作，多夜间发生。自服“雷尼替丁”、“硫糖铝”后症状可缓解。3天来腹痛再发，伴腹胀、反

复呕吐隔夜食物，呕吐物量大。发病以来食欲、睡眠欠佳，大便量减少，小便正常，体重无明显变化。有吸烟史，偶尔饮酒。

查体：T36.5℃，P90 次/分，R18 次/分，BP120/80mmHg。神志清楚，巩膜无黄染，浅表淋巴结未触及肿大。双肺呼吸音清，未闻及干湿性啰音。心率 90 次/分，律齐。腹平软，上腹深压痛，肝脾肋下未触及，未触及包块，振水音(+)，移动性浊音(-)。双下肢无水肿。

实验室检查:血常规:Hb131g/L，RBC4.7×10¹²/L，WBC6.2×10⁹/L，N0.65，Plt195×10⁹/L。粪常规:镜检(-)，隐血(-)。肝肾功能正常。

【评分标准】

1.初步诊断

1.十二指肠溃疡(仅答“消化性溃疡”得 2.5 分)(3 分)

2.幽门梗阻(1 分)

2.诊断依据(初步诊断错误，诊断依据不得分)

1.中年男性，慢性病程，反复发作。(1 分)

2.节律性上腹痛，夜间发作为主，抑酸药物及胃黏膜保护药治疗有效，此次发作伴有腹胀，呕吐宿食。(2 分)

3.上腹深压痛，振水音(+)。(1 分)

3.鉴别诊断

1.胃癌(1.5 分)

2.肠梗阻(1 分)。

3.胆石病、胆囊炎(1 分)

4.慢性胃炎、胃溃疡(答出一项即得分)(0.5 分)

4.进一步检查

1.胃镜，必要时胃黏膜组织病理检查(2 分)

2.血糖、电解质、动脉血气分析(1 分)

3.立卧位腹部 X 线平片(1 分)

4.幽门螺杆菌相关检测(0.5 分)

5.腹部 B 超或上腹部 CT 检查(1 分)

6.肿瘤标志物检测(0.5 分)。

5.治疗原则

(1)禁食水，胃肠减压。(1 分)

(2)静脉补液，维持水、电解质、酸碱平衡。(1.5 分)

(3)静脉应用质子泵抑制剂或 H₂ 受体拮抗剂。(1.5 分)

(4)酌情手术治疗。(0.5 分)

(5)如有幽门螺杆菌感染，择期根除治疗。(0.5 分)



病例分析 2-2

男性，42 岁。突发剧烈腹痛 6 小时。

患者 6 小时前与家人聚餐后突发上腹疼痛，腹痛剧烈，向右下腹扩展，逐渐发展为全腹疼痛，伴恶心，无呕吐。发病以来未排大便，小便正常。既往有十二指肠溃疡病史 3 年，未规律服药。无肝炎病史，无遗传病家族史。

查体：T38.1℃，P105 次/分，R20 次/分，BP125/80mmHg。神志清楚，精神差，痛苦面容，屈曲体位，心肺正常，腹部检查全腹肌紧张，压痛、反跳痛明显，肝浊音界消失，移动性浊音(±)，肠鸣音消失。

实验室检查：血常规 Hb105g/L，WBC16.1×10⁹/L，N0.90，Plt220×10⁹/L。

【评分标准】

1.初步诊断

(1)十二指肠溃疡穿孔(答“消化道溃疡穿孔”得2分)(3分)

(2)急性弥漫性腹膜炎(1分)

2.诊断依据(初步诊断错误，诊断依据不得分;未分别列出各自诊断依据，扣1分)(5分)

(1)十二指肠溃疡穿孔

1)餐后突发上腹部剧烈疼痛，腹痛很快波及右下腹、全腹。(1分)

2)十二指肠溃疡病史，未正规治疗。(1分)

3)查体：肝浊音界消失，腹膜炎体征。(1分)

(2)急性弥漫性腹膜炎

1)体温 38.1℃，全腹肌紧张，有压痛、反跳痛，肠鸣音消失。(1分)

2)白细胞总数及中性粒细胞比例增高。(1分)

3.鉴别诊断

(1)急性阑尾炎并发穿孔。(1分)

(2)急性胆囊炎并发穿孔。(1分)

(3)胃癌穿孔。(1 分)

(3)急性胰腺炎。(0.5 分)

(4)急性肠梗阻。(0.5 分)

4.进一步检查(答“胃镜”或“上消化道钡餐造影”扣1分)

(1)立位腹部X线平片。(2分)

(2)腹部CT或B超。(1分)

(3)血、尿淀粉酶测定。(1分)

(4)诊断性腹腔穿刺。(1分)

5.治疗原则

(1)半卧位，禁饮食，胃肠减压。(0.5分)

(2)急症手术治疗。(2分)

(3)补液，维持水电解质平衡。(0.5分)

(4)抗菌药物治疗。(1分)



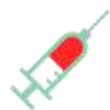

男，62岁，胸部不适2周，结合C线片，此诊断为

- A 食管静脉曲张
- B 食管癌(正确答案)
- C 胃溃疡
- D 胃癌

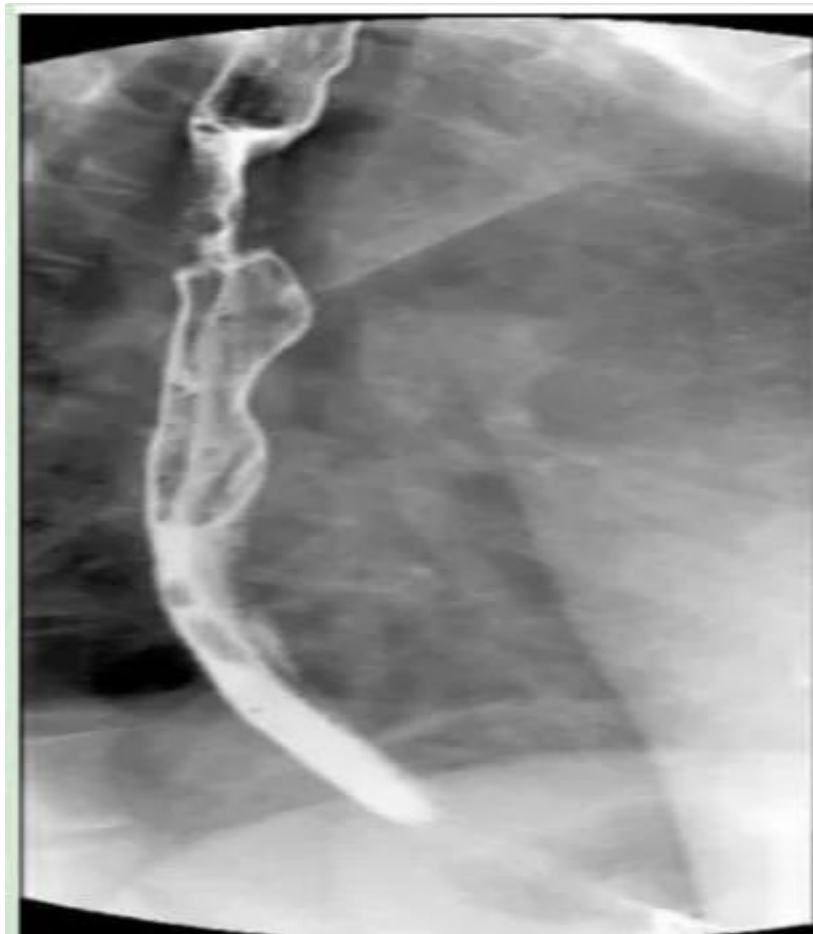

男，70岁，意识模糊10分钟，心电图诊断为

- A 窦性心动过缓
- B 房性期前收缩

C 心房纤颤

D 三度房室传导阻滞(正确答案)



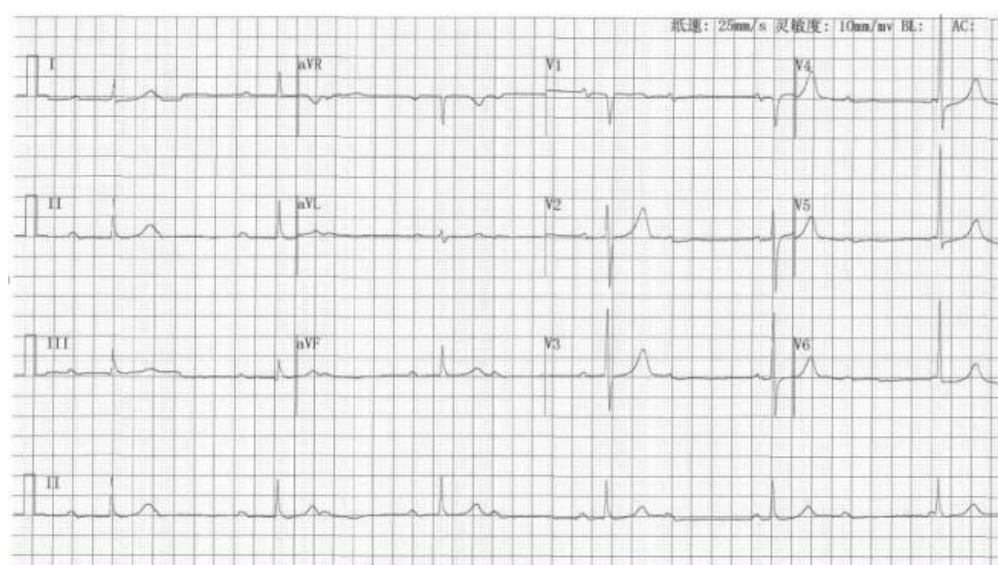

女, 29岁, 胸痛、咳嗽4天, 结合CT片, 此诊断为

A 中央型肺癌

B 肺结核(正确答案)

C 周围性肺癌

D 大叶性肺炎



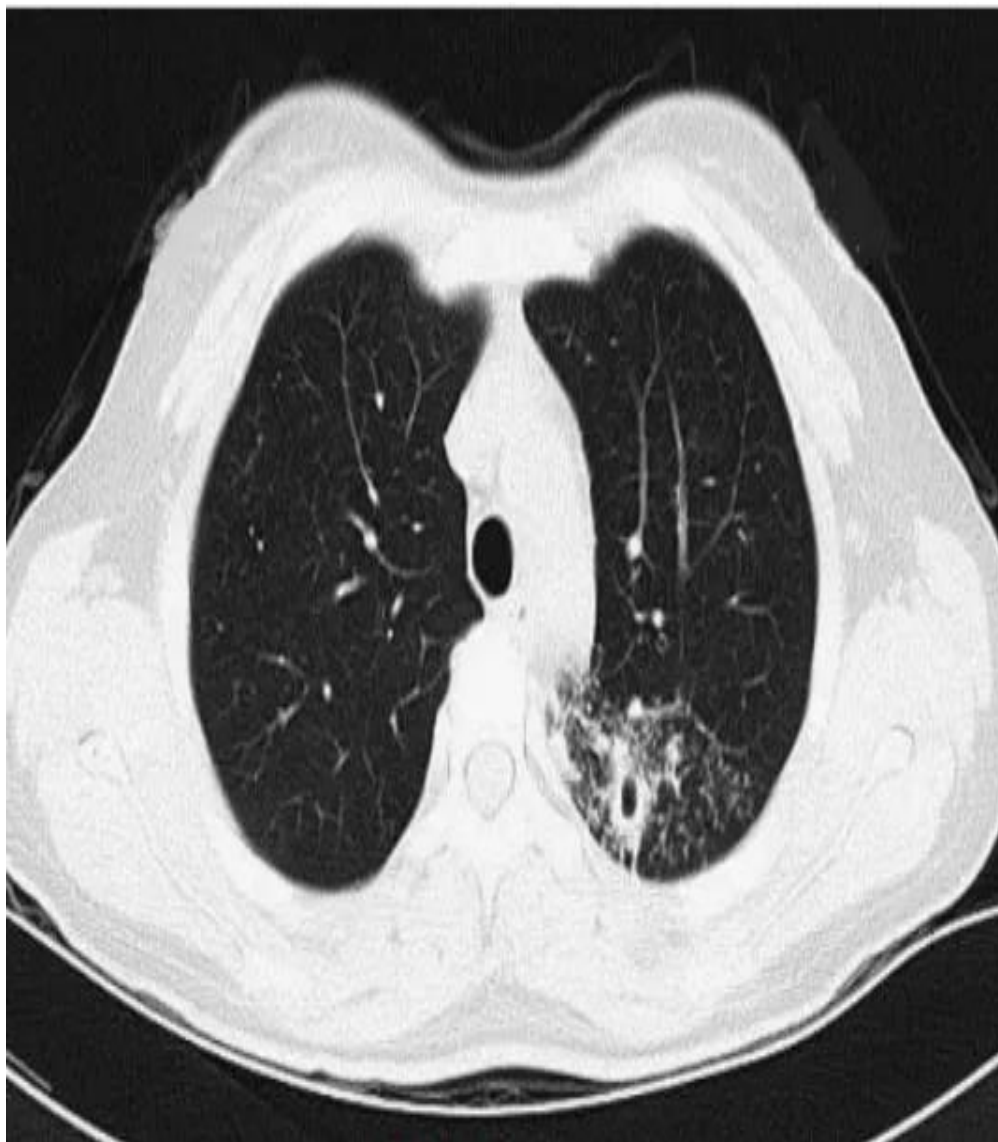

女，70岁，胸痛1小时，心电图诊断为

- A 窦性心动过缓
- B 正常心电图
- C 急性心肌梗死(正确答案)
- D 心房纤颤

